これまでの経過

生えかわりの途中。左上の犬歯は、まだ骨の中の高い位置にありますがこの段階で犬歯の萌出するスペースはありません。



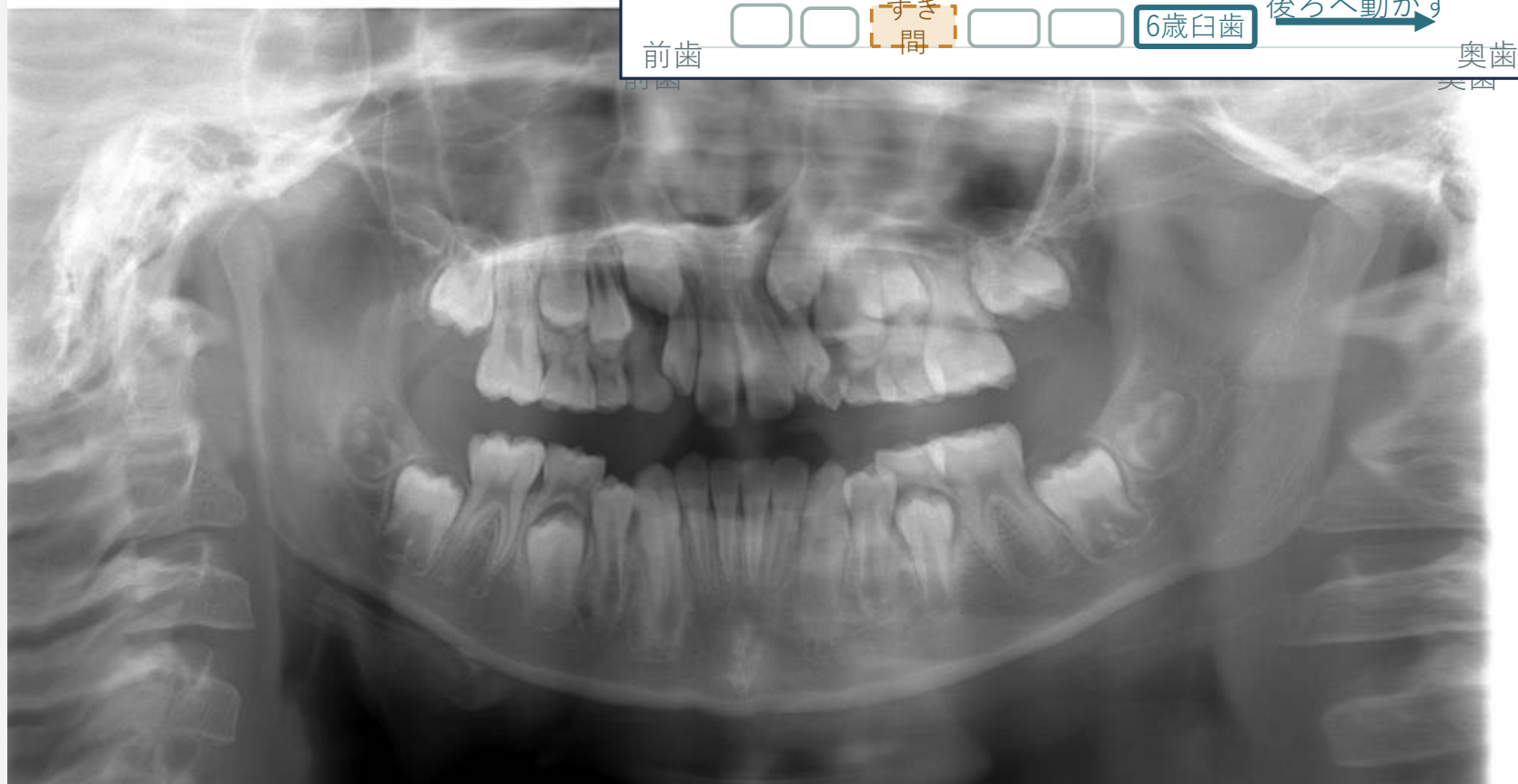

これまでの経過

ヘッドギアを使用して6歳臼歯を奥へ移動します。左上犬歯の位置も注意。



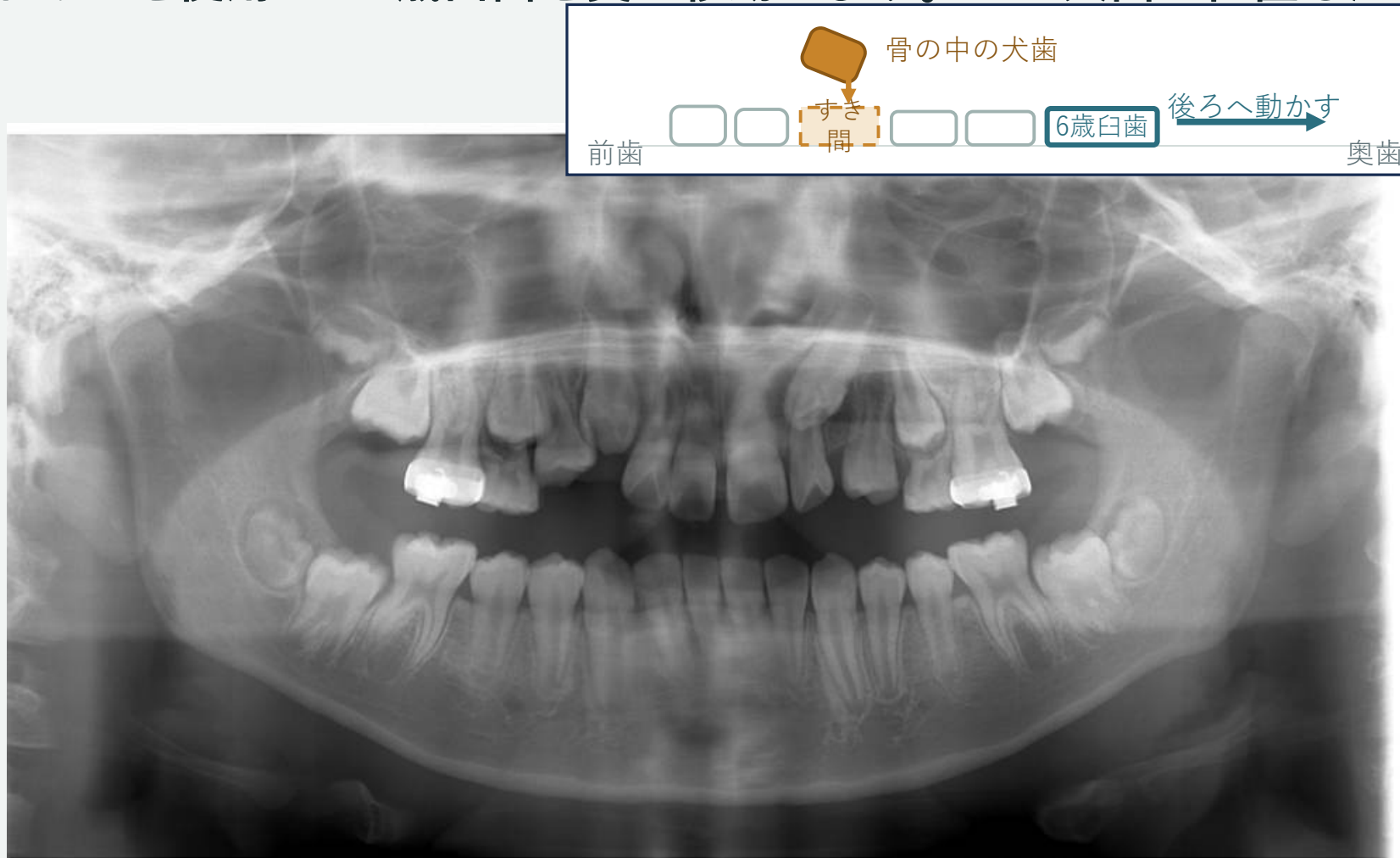

これまでの経過

左のみ犬歯は前に傾いたまま。自然に生えるのは難しいと判断しました。
右は正常に萌出しました。6歳臼歯は奥へ移動



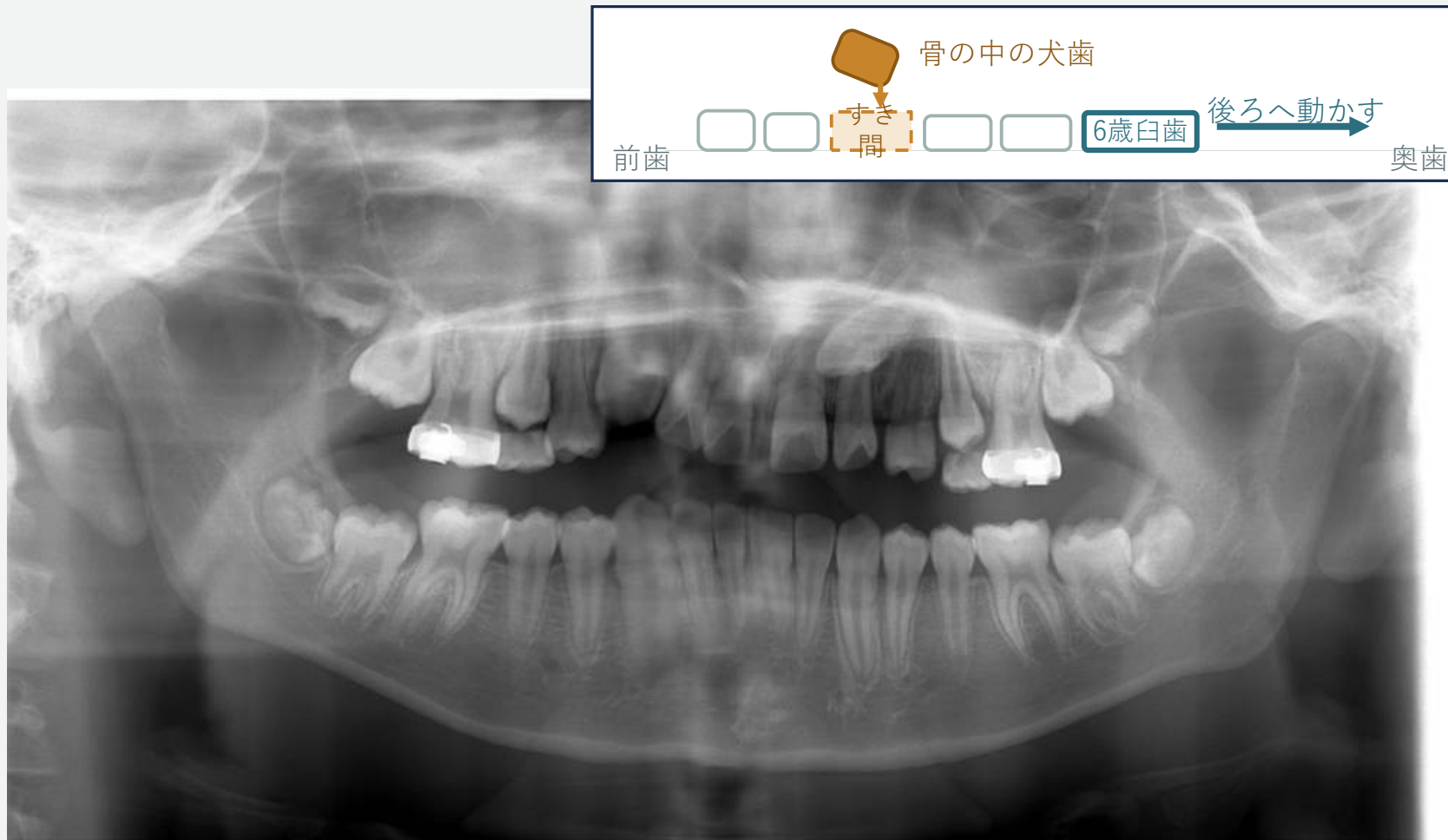

これまでの経過

6歳臼歯の位置は可能な限り奥へ移動。左上犬歯は誘導していきます。



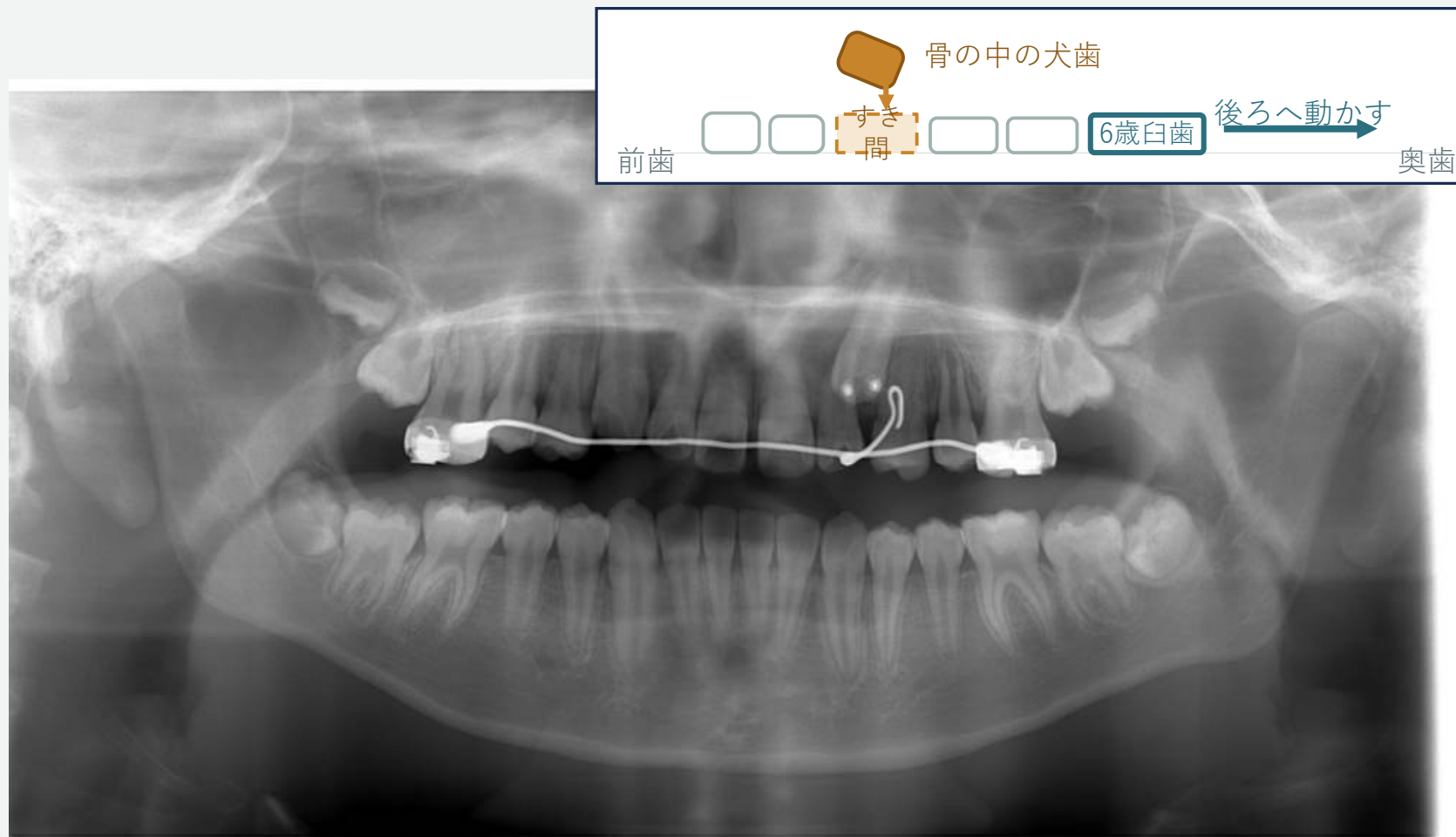

これまでの経過

奥歯が後ろへ動いてすき間ができ、犬歯が歯ならびまで下りてきました
大切なことが必要な時期に適切な介入ができることです。

