

症例A | 上の歯の変化

治療前 BEFORE



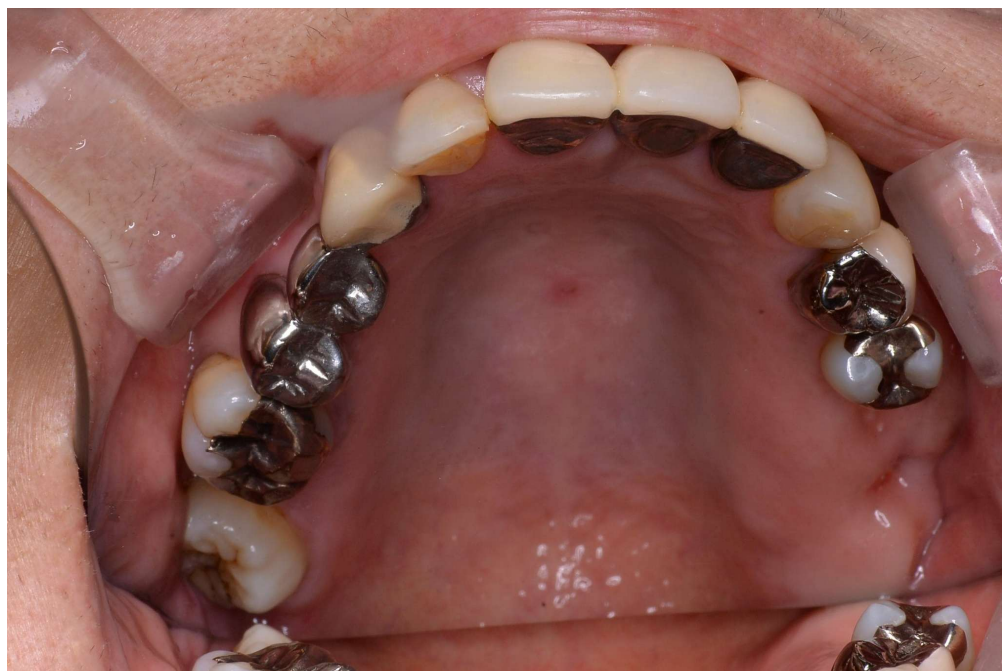

治療後 AFTER



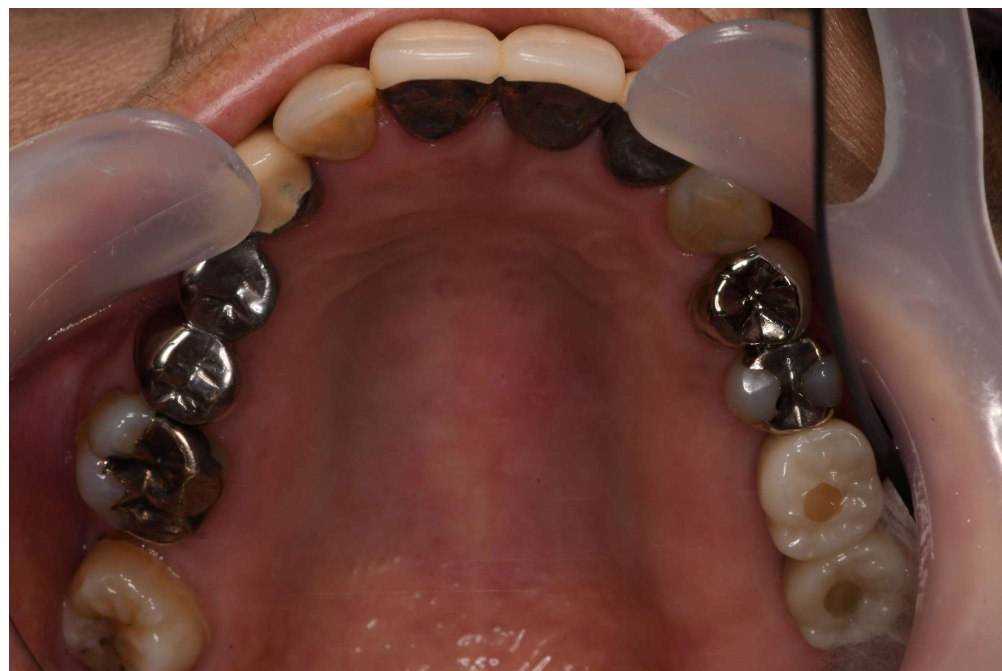

上の歯を、治療前と比べます。

サイナスリフトにより補綴例

治療前 BEFORE



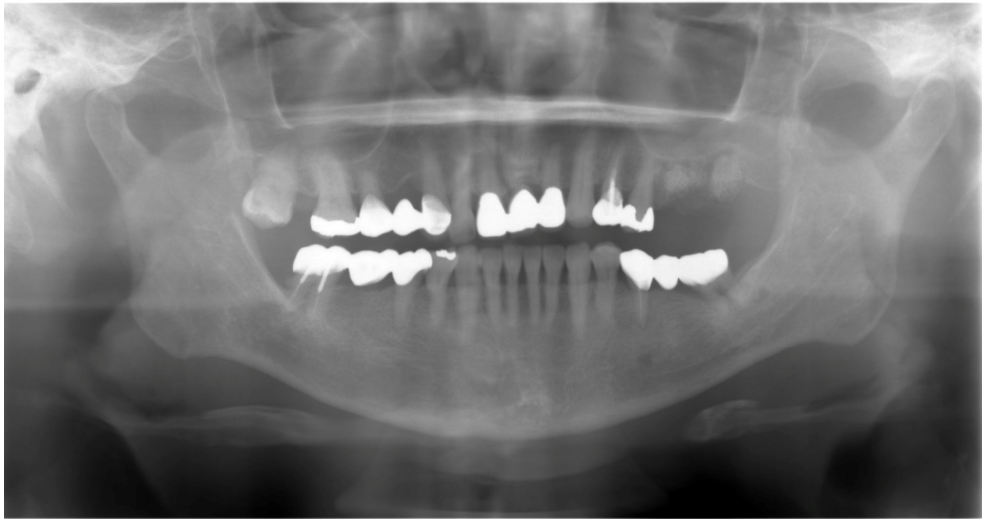

治療後 AFTER



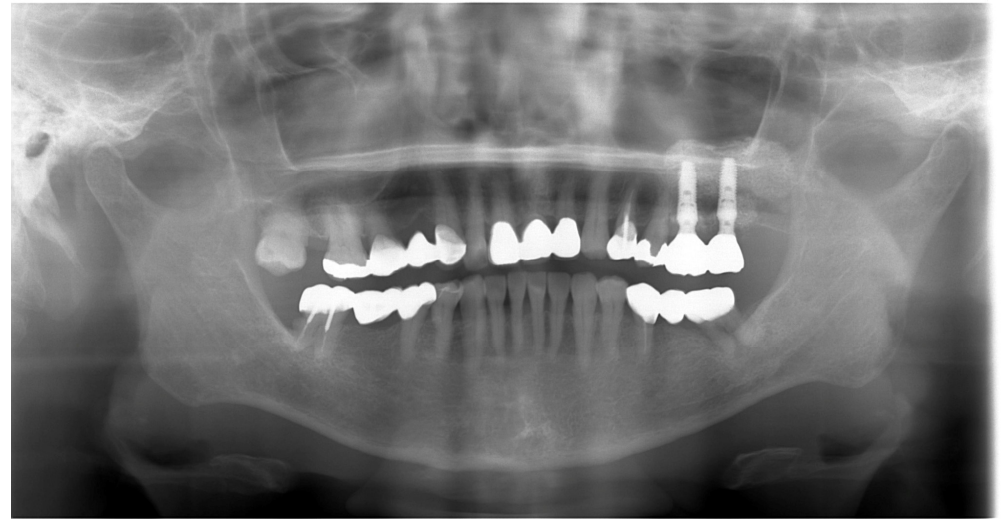

レントゲンで、治療前後を比べます。